

ৰ. রাইসুল আলম শুভা

প্রফেসর (ডকেন্ট)
বিজ্ঞান (ডকেন্ট)
কলা (ডকেন্ট)
বেগ মাস্কেল কোর্সেল প্রফেসর (ডকেন্ট এবং
বেগ এ প্রিসেপ্টর বিষয়ে)
প্রফেসর অধিকারী এ প্রিসেপ্টর বিষয়ে

Dr. RAJSUL ALAM SHUBHA

MRS. JAHKA

BDS (DENTIST)

MD (PHYSIOTHERAPY)

SANGARHENU SHISHU NILKUMAR MEDICAL UNIVERSITY (BGS-Hospital) BHABANIPUR
LIVER and GASTROENTEROLOGY SPECIALIST

INTERVENTION HEPATOLOGY AND
GASTROENTEROLOGIST

SAICO Reg. No. - A 8000

১৯৭৩ - ১৯৭৫ মেসেন্টেরি

১৯৭৩ - ১৯৭৫

১৯৭৩ - ১৯৭৫

১৯৭৩-

চিনিলাল

১৯৭৫

চিনিলাল

১৯৭৩-

পুরুষ মুখ্য

অপুকুল

কুকুর

জোহার

১৯৭৩-

১৯০-১৯১ মেস

১৯১১-১৯১২
অন্তর্বৰ্তন

✓ Dr. Raisul (ডকেন্ট)

২৪০২ → গতিশ + অস্থি

✓ Dr. End (ডকেন্ট)

২৫১০ → গতিশ + অস্থি

✓ Dr. Prabir (ডকেন্ট)

২৫০০ → ২৫১১

প্রাচুর্য পরিস্থিতি
কৃতি

✓ Dr. Rayhan (ডকেন্ট)

২৫১১ → স্মরণ (প্রাচুর্য পরিস্থিতি
কৃতি)

✓ Dr. Raisul

২৫০০ অক্ষয় পরিস্থিতি
(প্রাচুর্য কৃতি) → গতিশ

(প্রাচুর্য পরিস্থিতি
কৃতি)

✓ Dr. Hemal (ডকেন্ট) ২৫১২ → ২৫১৩

Adv.

প্রাচুর্য মুক্ত মিস্যু
কৃতিকা

১৯১৩

১৯১৩

১৯১৩

১৯১৩

প্রাচুর্য পরিস্থিতি
কৃতি

Adv. , ১ সপ্তাহ পর্যাপ্ত
১৯১৩-১৪

১৯১৩

মিস্যু পর এক মাস



শঙ্খপুর শিশু নিউজিল মেডিসিন
কলা, বেগ মাস্কেল, পুরুষ অস্থি
বিষয়ে, প্রিসেপ্টর

• প্রাচুর্য
পরিস্থিতি
কৃতি

প্রাচুর্য মুক্ত মিস্যু

কৃতি মুক্ত মিস্যু

প্রাচুর্য পরিস্থিতি কৃতি

প্রাচুর্য পরিস্থিতি কৃতি

প্রাচুর্য পরিস্থিতি কৃতি

প্রাচুর্য পরিস্থিতি কৃতি



INTERNATIONAL DIAGNOSTIC CENTER LTD.
ENDOSCOPIC DIAGNOSTIC & THERAPY CENTER

Patient No. DN 80811 Visit Date 16 May, 2023
Patient Name Mr. ABDUL AZIZ Age / Sex 28 / Male
History N/A Referrer Dr. Rashed Alom Shabbar MD (Dhaka) BCS (Holding Ltd) (HepatOBGYN)/Intervention Hepat

ENDOSCOPY PROCEDURE REPORT



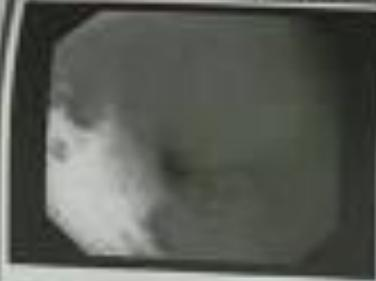

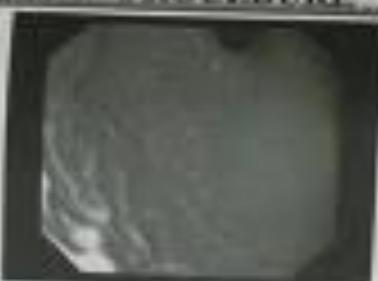

Procedure : Video Endoscopy Of Upper GIT

Indication : N/A

Medication : 2% jessamine jelly

Disclaimer: The images of this report reflect:

FINDINGS :

- Esophagus : Normal. No varix seen.
- Stomach : multiple ulcer is seen in the antrum.
- Duodenum : The bulb and post-bulbar area appear normal.
- Biopsy : Not taken.



COMMENTS :

Gastric ulcer

Mr. Rashed Alom Shabbar
Professor Gastroenterologist & Gastrointestinal
Endoscopist & Interventional Gastroenterologist
Dr. Rashed Alom Shabbar MD (Holding Ltd) (HepatOBGYN)